



AZ Nikolaas

*Top zorg, warm hart*



# *Komt een vrouw bij de dokter ...*



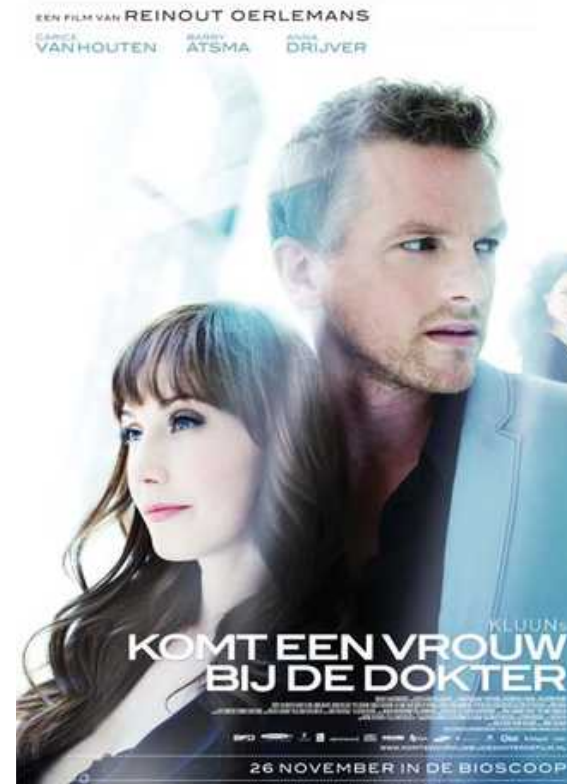

# *Casus uit de dagelijkse praktijk*

- Vrouw, 64jaar
- Doorverwezen door huisarts owv gestoorde levertesten
- VG: Dyslipidemie, art hypertensie, arthrose en knieprothese
- Med: Statine, Amlodipine, trazodone
- Geen alcohol

140/90  
BMI: 37  
WCI: 150cm



- Lab:
  - ASTT 158 (15-41), ALT 200, (17-63), AP 524, bili N, PT N
  - WBC 10.7, Hb 14.4, Hct 41.9, Plt 150
  - Chol 216, TG 318 (35-135), HDL 30, LDL 125
  - Glucose 135 mg/dL (7,5 mmol/L)
  - HbA1c 6,8% (4.2-5.8)
  - HAV-IgM neg, HBSag neg, HCV ab neg
  - IgG: N
  - ANA :1:320, IgG: N
  - TTG <3
  - Ferritine 980, TS 35%

# Vraag 1

- Hoe zou u deze casus verder uitwerken?
  - Invasief/niet invasief

## *Vervolg casus*

- Echo abdomen: Forse steatose
- FS: 7.6 kPa
- Pathologisch onderzoek leverbiopt: NAS 6
  - Steatosis: 2
  - Lobular inflammation: 2
  - Balloning: 1
  - Fibrosis: 1

## Vraag 2

- Welke therapie/FU stelt u voor bij deze patiente?